

# TELEANGECTASIA MACULOSA

[Reg UE 2019/627 art 45 lett o]



## RILIEVI ANATOMO PATOLOGICI

Ectasia cavernosa dei sinusoidi epatici. Le cause della lesione comprendono malformazioni congenite, alterazioni emodinamiche, azione di tossine, esiti di emorragie e danni ischemici.

Nella maggior parte dei casi le lesioni sono sparse in superficie e in sezione, talvolta diffuse in tutto il parenchima. L'area colpita tende ad infossarsi col progredire della lesione.

Nei casi più gravi le lesioni tendono a confluire e le parti colpite assumono una consistenza spugnosa

Il fegato si presenta ingrossato, con una colorazione giallo-ocracea e di consistenza friabile

La steatosi epatica è un rilievo para-fisiologico nei vitelli allevati per la produzione di carne "bianca"



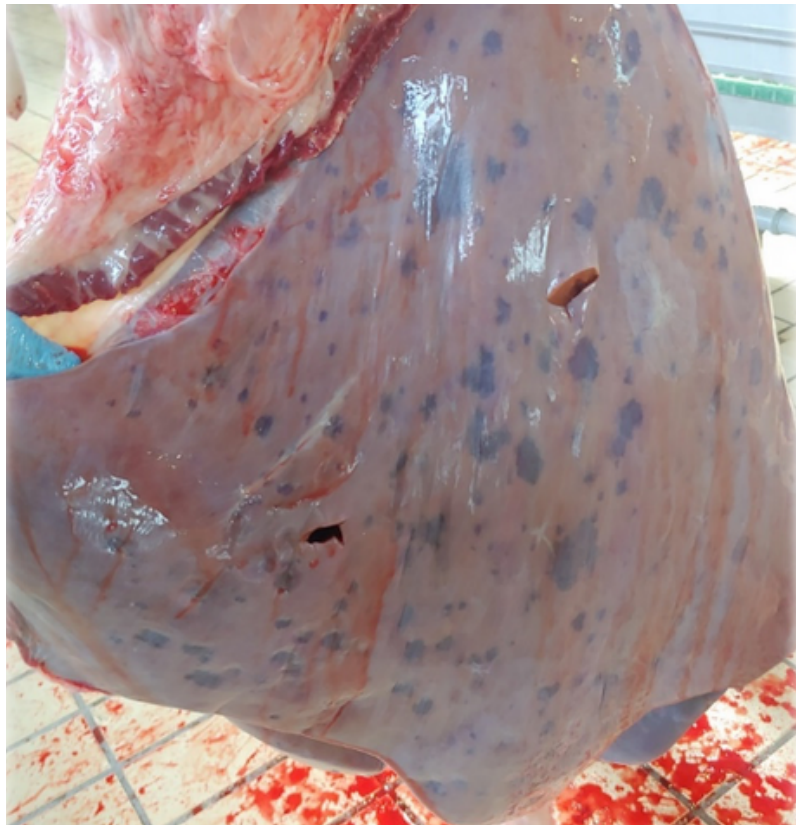

## GIUDIZIO ISPETTIVO

Rilievo frequente nelle vacche da latte e a fine carriera

Il fegato viene scartato e smaltito come SOA 3 in quanto non destinato al consumo umano per motivi commerciali

