

PLEUROPOLMONITI

[Reg UE 2019/627 art 45 lett o]



RILIEVI ANATOMO PATOLOGICI

Processo infiammatorio a carico delle pleure, dei polmoni o di entrambi. Riconoscono cause infettive, traumatiche (corpi estranei) e asettiche (neoplasie). Le lesioni possono essere diffuse o circoscritte, monolaterali o bilaterali. La sierosa può presentarsi arrossata e con lacinie fibrinose/fibrose. Le aree polmonari colpite presentano un colore che va da rosso scuro a grigio-roseo a seconda della durata e della natura del processo ed una consistenza aumentata. I bronchi possono contenere materiale catarrale o catarrale purulento.



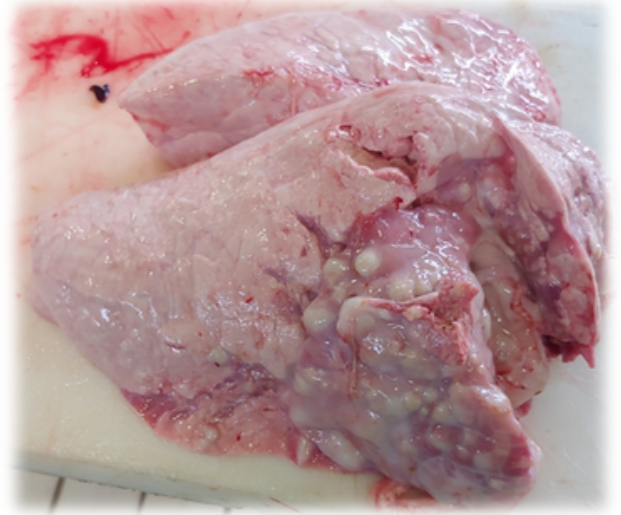

GIUDIZIO ISPETTIVO

Il polmone viene scartato e smaltito come SOA 2

In caso di pleurite ispezione e toelettatura della carcassa con rimozione della pleura parietale che viene smaltita come SOA 2

Se le lesioni sono presenti su animali giovani possono essere ricercati eventuali trattamenti con antibiotici

