

# PATOLOGIE DEI PRESTOMACI

[Reg UE 2019/627 art 45 lett f, o]



## RILIEVI ANATOMO PATOLOGICI

Patologie prevalentemente a carattere infiammatorio.

Riconoscono cause traumatiche, infettive e chimiche.

Principalmente si rinvencono ruminiti, solitamente per dismetabolie. Il rumine presenta una colorazione rossastra. Più raro il riscontro di reticoliti traumatiche dato l'uso delle calamite in molti allevamenti.

Altra patologia frequente nelle vacche da latte è la dislocazione dell'abomaso, in particolare nel periparto. In sede di macellazione non è possibile rilevarla topograficamente ma è visibile la congestione della porzione abomasale interessata.

## GIUDIZIO ISPETTIVO

Ispezione della carcassa con palpazione ed eventuale incisione dei visceri toracici e addominali compresi i relativi linfonodi satellite

In caso di **assenza** di processi infiammatori/proliferativi acuti a livello di altri organi/linfonodi, esclusione dal consumo umano del pacchetto gastro-enterico e smaltimento come SOA 2

In caso di **presenza** di processi infiammatori/proliferativi acuti a livello di altri organi/linfonodi, esclusione dal consumo umano dell'intera carcassa, comprese le frattaglie, smaltimento come SOA 2



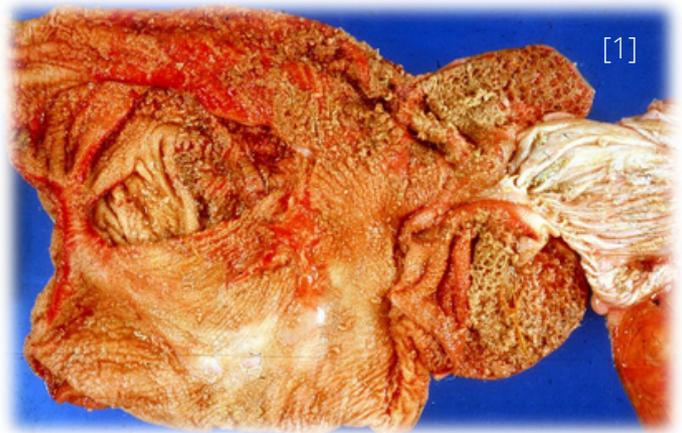

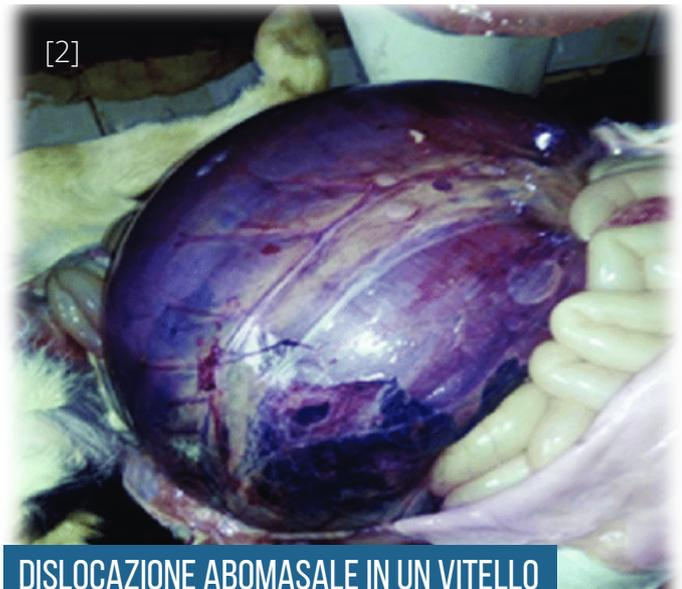

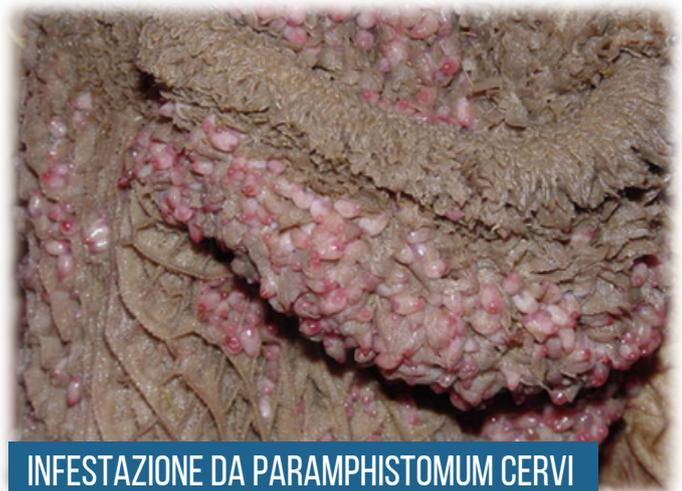

[1] Fonte: <https://www.msddvetmanual.com/digestive-system/diseases-of-the-ruminant-forestomach/ruminal-drinking>

[2] Fonte: [https://www.researchgate.net/figure/Figure-1-Right-abomasal-torsion-in-a-neonatal-dairy-calf-The-abomasum-is-severely\\_fig1\\_334675624](https://www.researchgate.net/figure/Figure-1-Right-abomasal-torsion-in-a-neonatal-dairy-calf-The-abomasum-is-severely_fig1_334675624)