



## RILIEVI ANATOMO PATOLOGICI

Colorazione giallastra della carcassa in particolare a livello di grasso, cotenna e sclera dell'occhio.

- Può essere associato ad epatomegalia e steatosi epatica.
- Può comparire in associazione a peritonite e torsione della milza

## GIUDIZIO ISPETTIVO

Esclusione della carcassa e delle relative frattaglie dal consumo umano e smaltimento come SOA di Categoria 2 se associata a peritonite, in alternativa Categoria 3



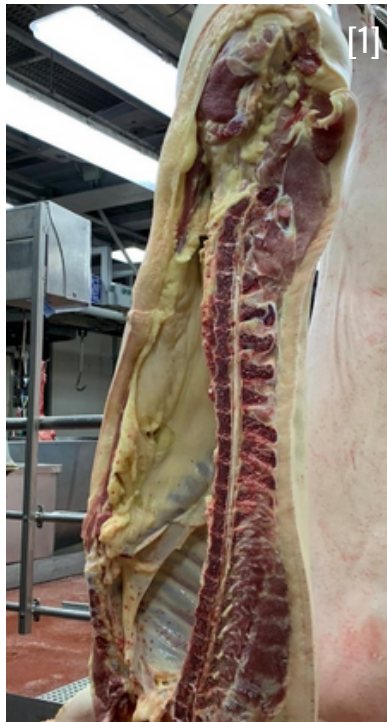

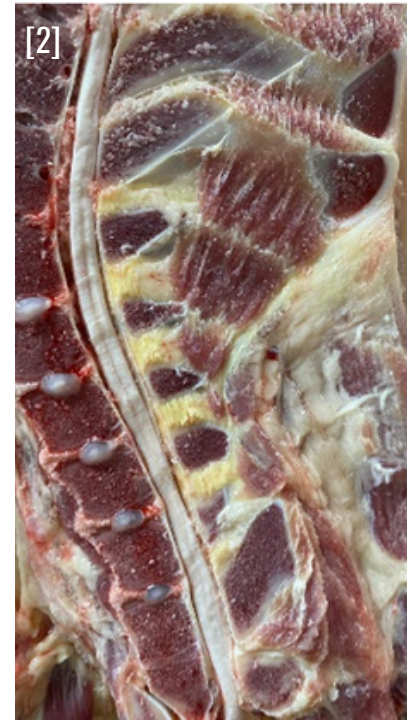

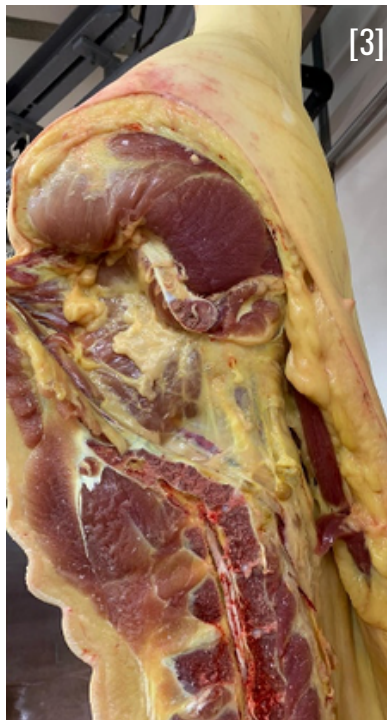

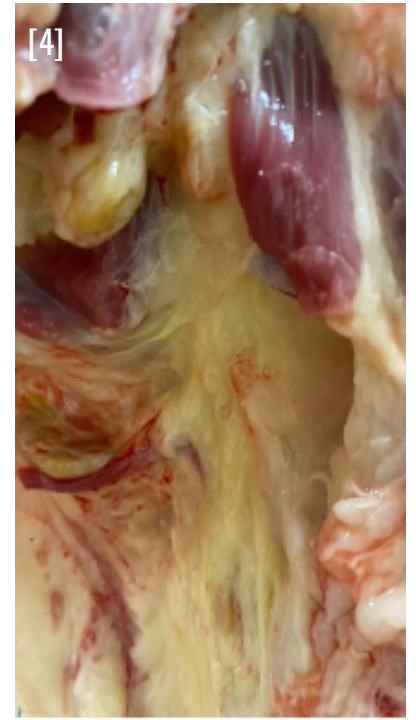

[1-2-3-4] Fonte: Immagini archivio Azienda USL Modena