

COLANGITE

[Reg UE 2019/627 art 45 lett h,o]



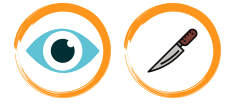

RILIEVI ANATOMO PATOLOGICI

Nei ruminanti le colangiti sono quasi esclusivamente causate da parassiti (fasciola hepatica), talvolta complicate da batteri. I dotti sulla faccia viscerale si presentano ectasici con pareti aumentate di volume. Il lobo coinvolto va incontro ad atrofia col progredire dell'infestazione, mentre l'altro presenterà un'ipertrofia vicariante. Al taglio i dotti si presentano ripieni di un liquido giallo-brunastro che defluisce insieme ai parassiti se ancora presenti

Data la biologia del parassita è un rilievo frequente nei bovini allevati in modo estensivo/brado

GIUDIZIO ISPETTIVO

Il fegato viene scartato e smaltito come SOA 2

In caso di presenza massiva nell'ambito degli animali dello stesso allevamento, invio ICA di ritorno ad OSA competente per allevamento di origine.

Il rilievo può suggerire la ricerca di eventuali trattamenti con farmaci antiparassitari

