

ACTINOMICOSI / ACTINOBACILLOSI

[Reg UE 2019/627 art 45 lett o]



RILIEVI ANATOMO PATOLOGICI

Nell'actinomicosi, il batterio penetra attraverso la cute o la mucosa buccale in seguito a lesioni traumatiche o per estensione da lesioni preesistenti in tessuti adiacenti (gengive e periodonzio). Seguono lesioni piogranulomatose con periostite ossificante ed osteite rarefacente alle ossa della testa, in particolare mandibola e mascella che si presentano visibilmente deformate.

Per quanto riguarda l'actinobacillosi invece il principale responsabile è *Actinobacillus lignieresii*. La causa delle lesione è sempre traumatica ma sono coinvolti i tessuti molli, quali lingua, muscoli, polmoni e prestomaci.



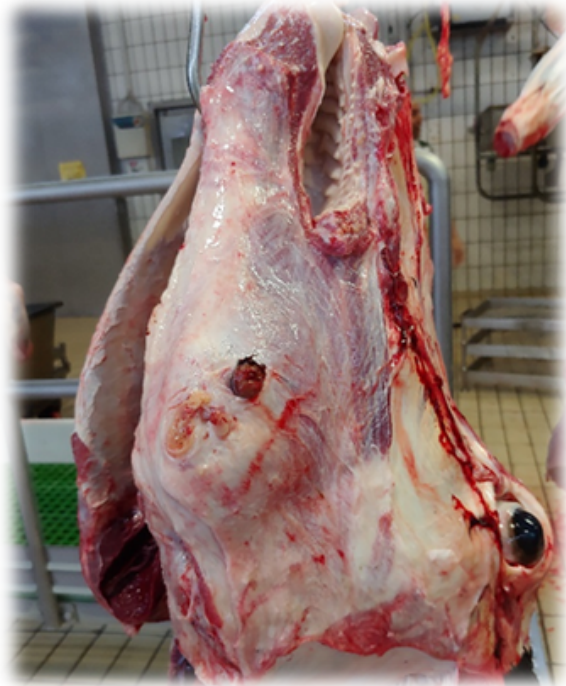

GIUDIZIO ISPETTIVO

In caso di **assenza** di un coinvolgimento sistemico e di processi infiammatori/ proliferativi acuti a livello di altri organi/linfonodi, esclusione dal consumo umano della sola testa che viene distrutta e smaltita come SOA 1 per la presenza di MSR in caso di bovini superiori a 12 mesi, altrimenti come SOA 2

lesione su lingua

